



CASOS SURPASS

HOSPITAL GENERAL UNIVERSITARIO DE ALICANTE

Dr. José Ignacio Gallego León
Dr. Claudio Rodríguez Fernández
Dr. Xabier Manso Del Caño

CASO 1

Mujer de 56 años sufrió una HSA hace 1 año por rotura de aneurisma cerebral en situación de top basilar que fue embolizado en aquel ingreso, descubriendo incidentalmente una displasia aneurismática de la A carótida interna derecha.









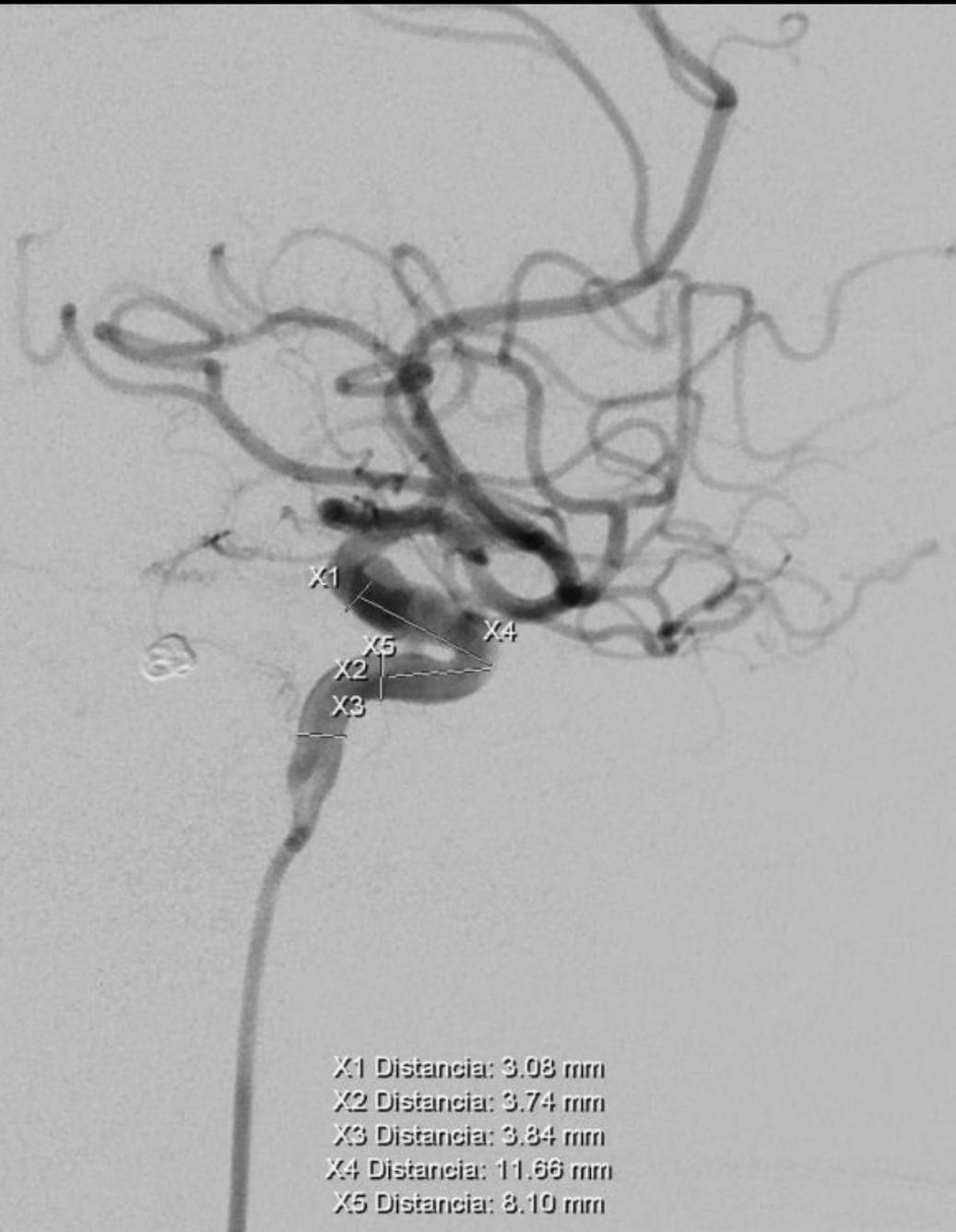

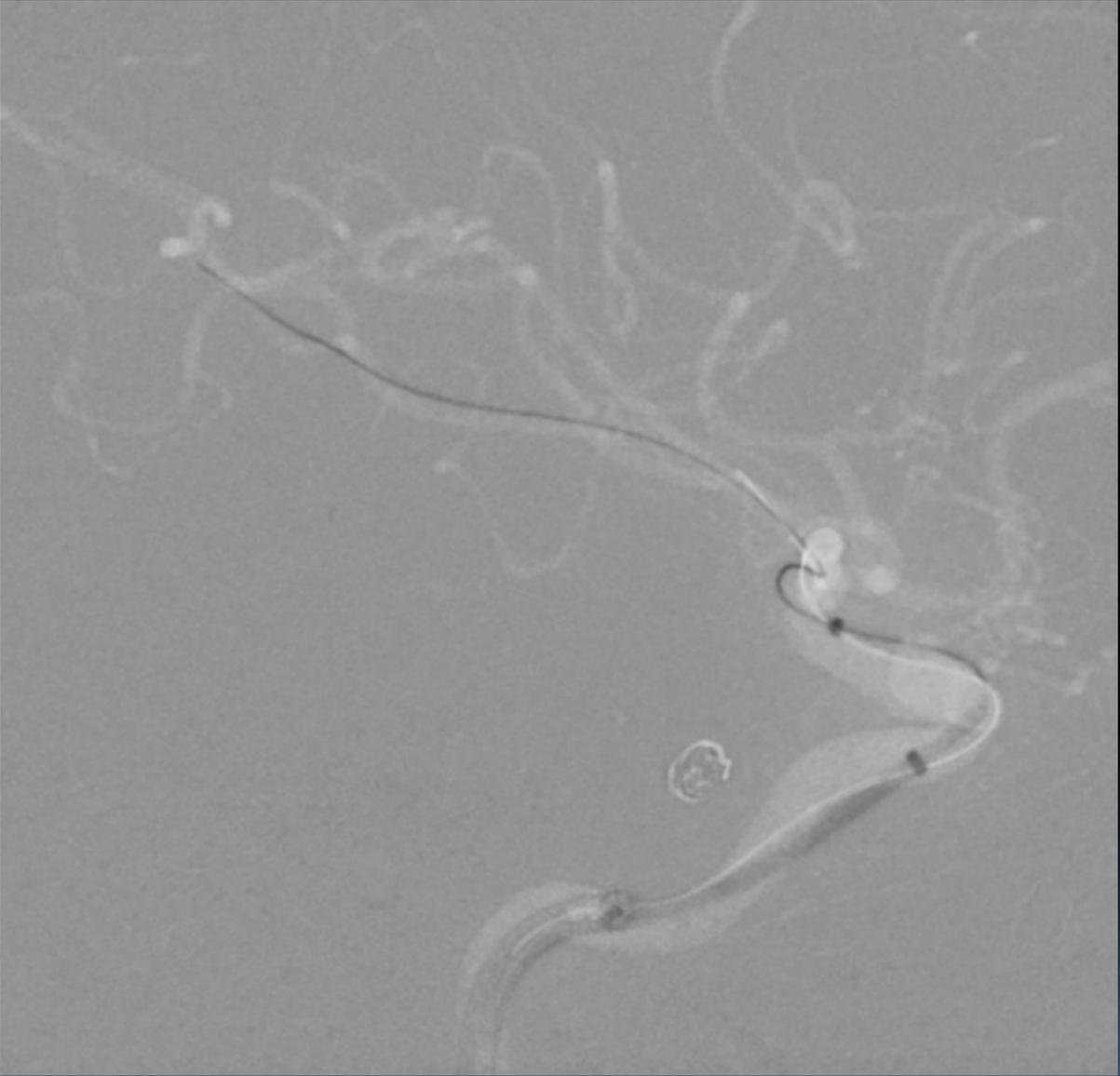

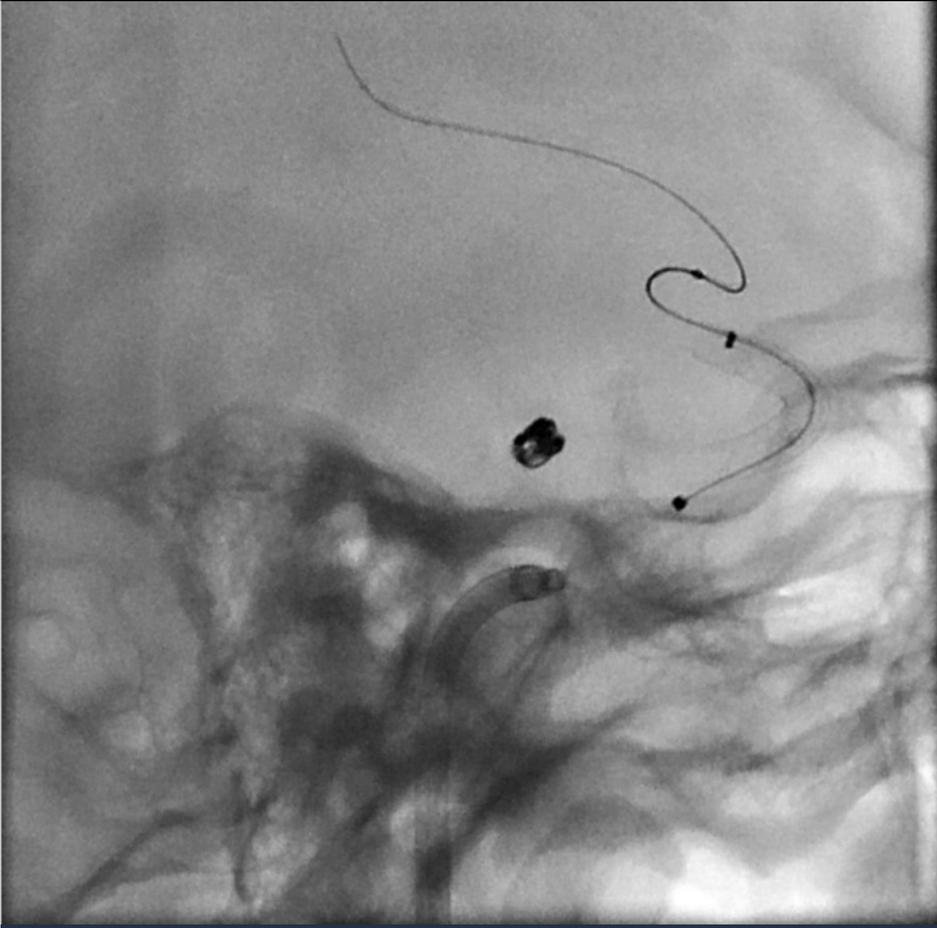

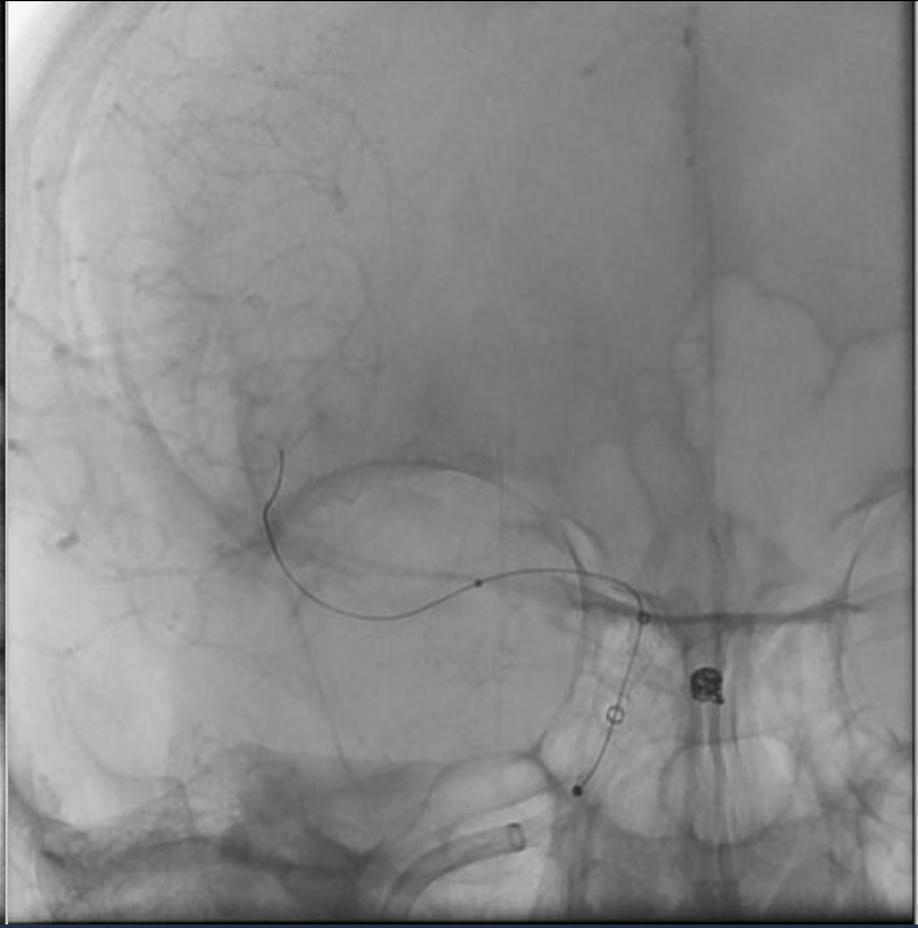

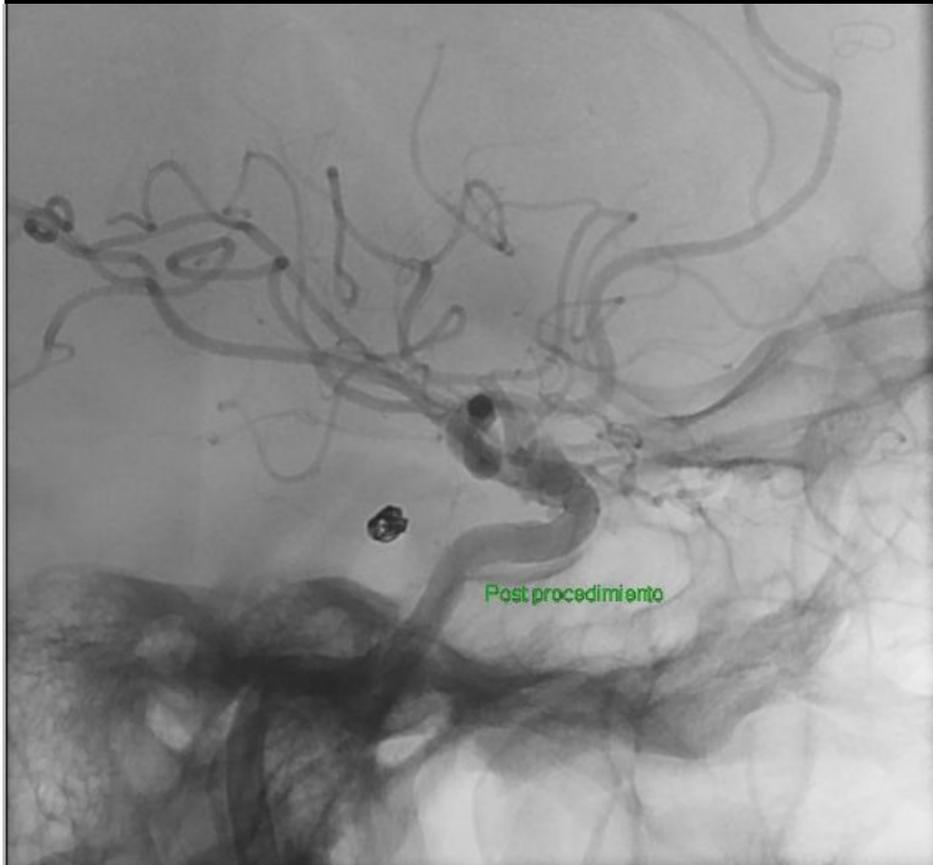

16

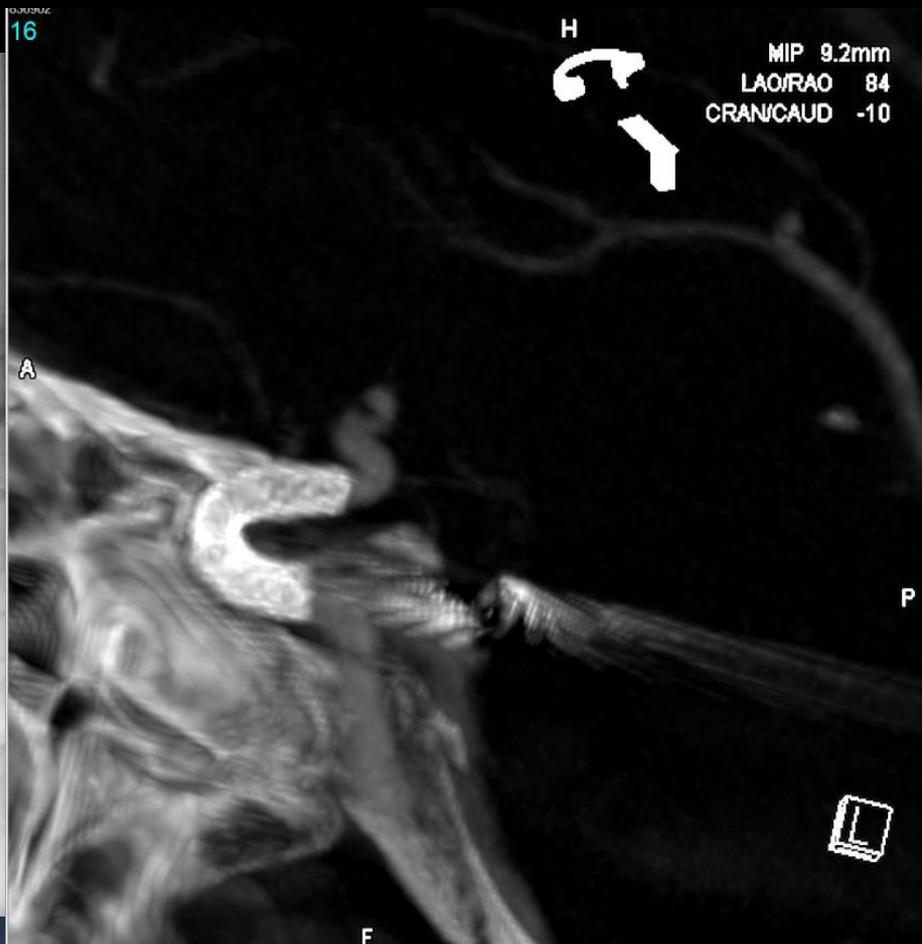

CASO 2

Mujer de 66 años con clínica de síndrome compresivo cavernoso izquierdo

103-1953
0213

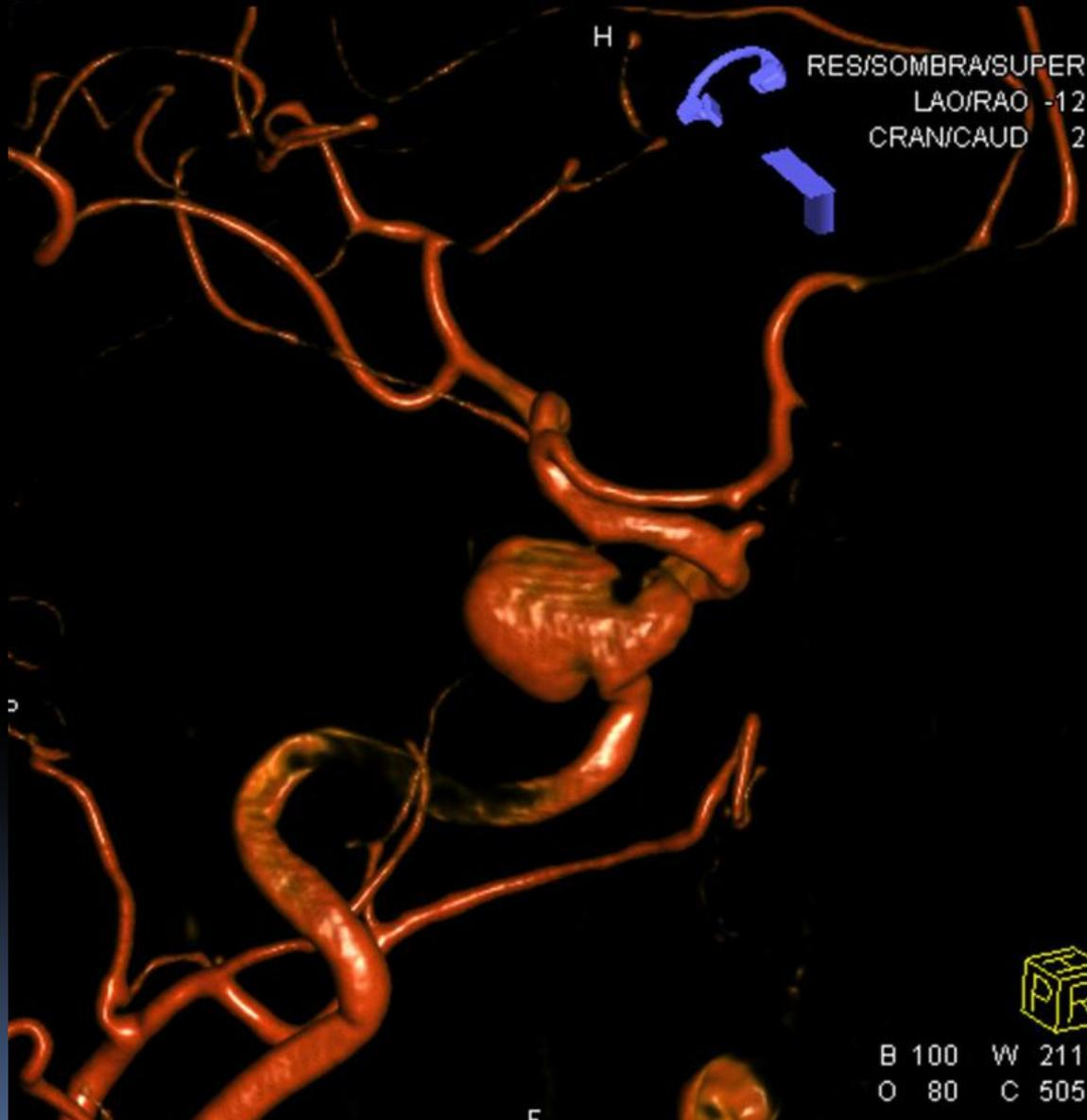

RES/SOMBRA/SUPERI
LAO/RAO -12
CRAN/CAUD 2

B 100 W 211
O 80 C 505

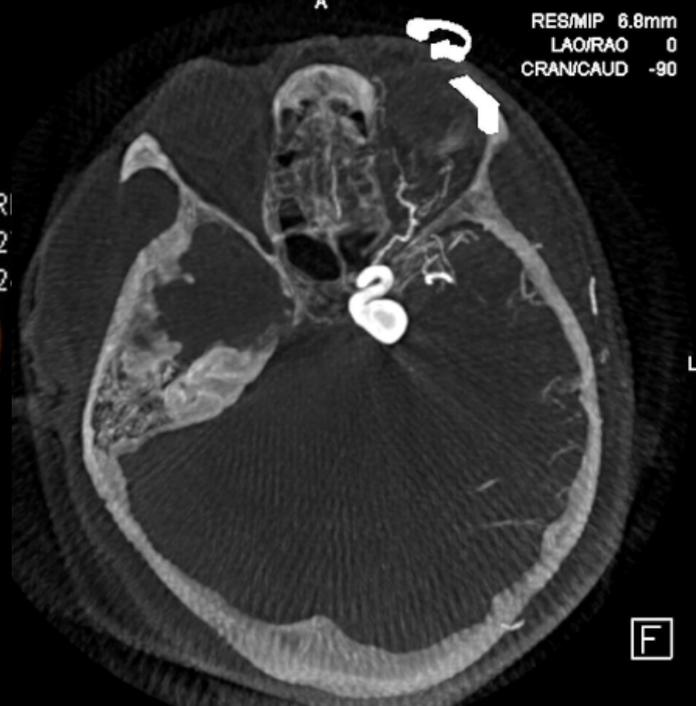

RES/MIP 6.8mm
LAO/RAO 0
CRAN/CAUD -90



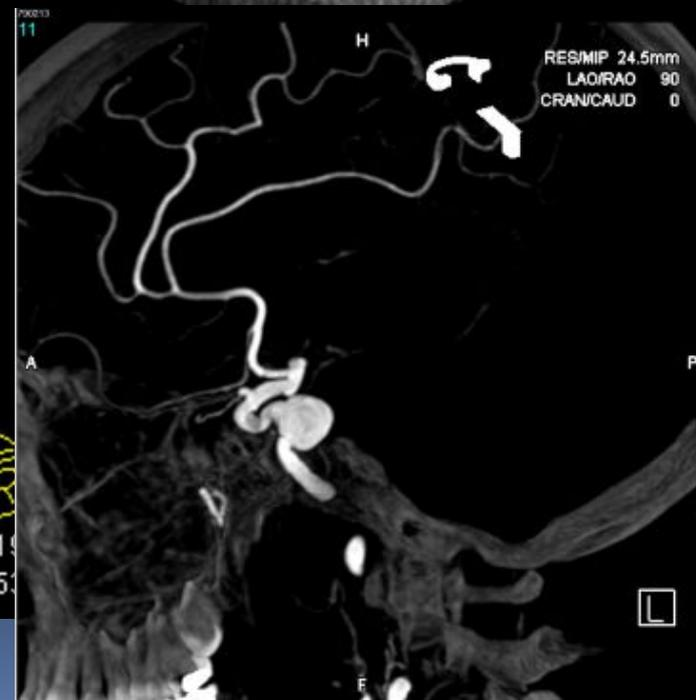

RES/MIP 24.5mm
LAO/RAO 90
CRAN/CAUD 0





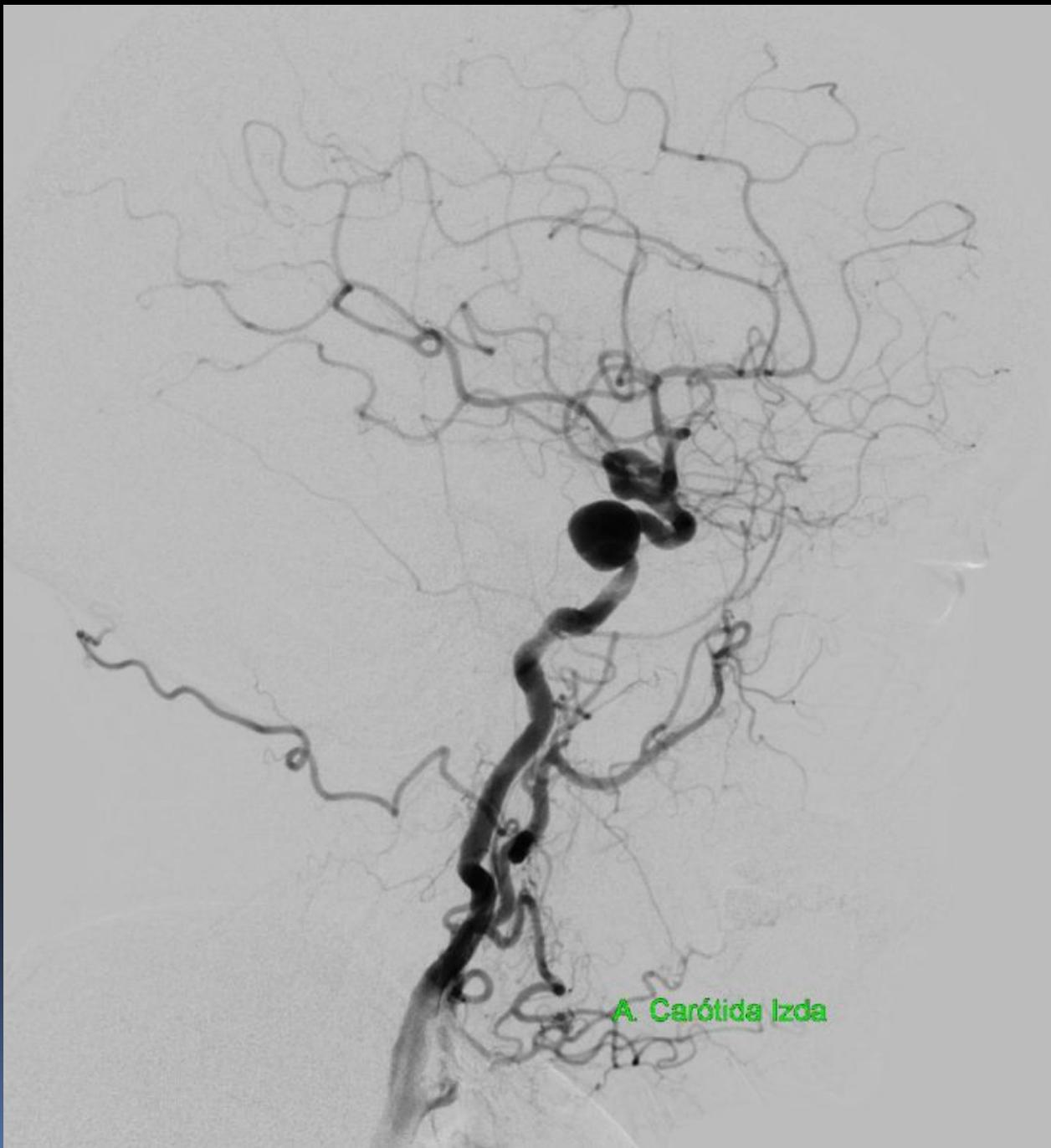

A. Carótida Izda



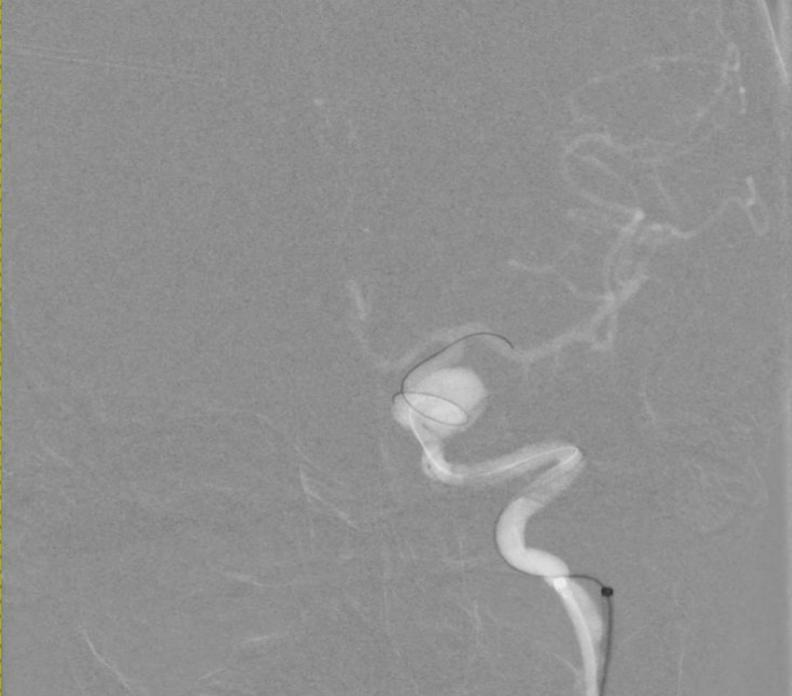

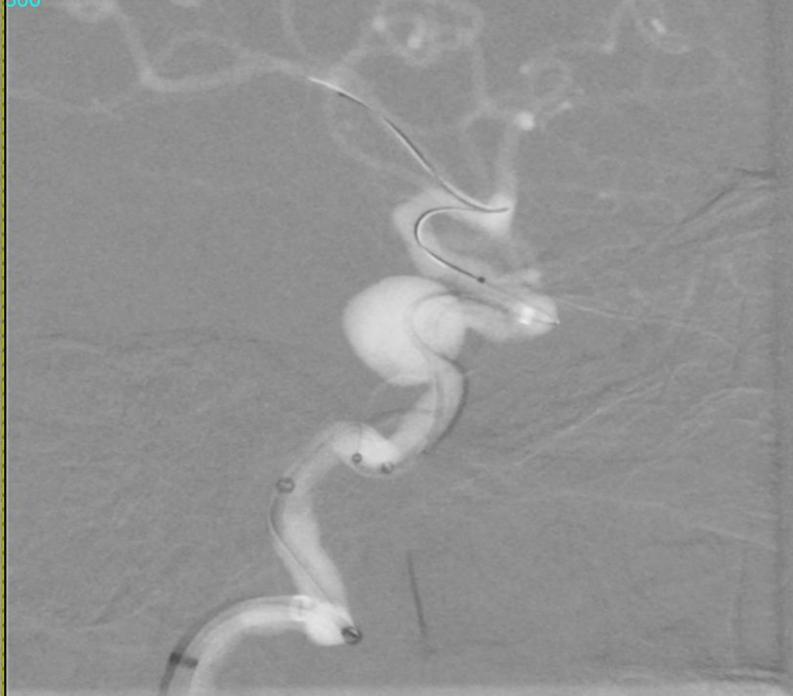

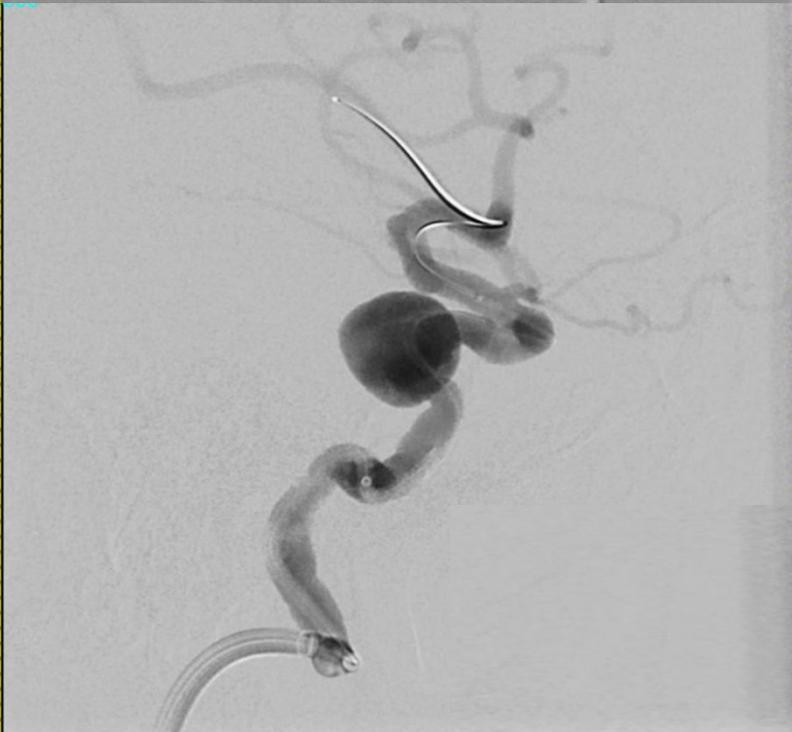

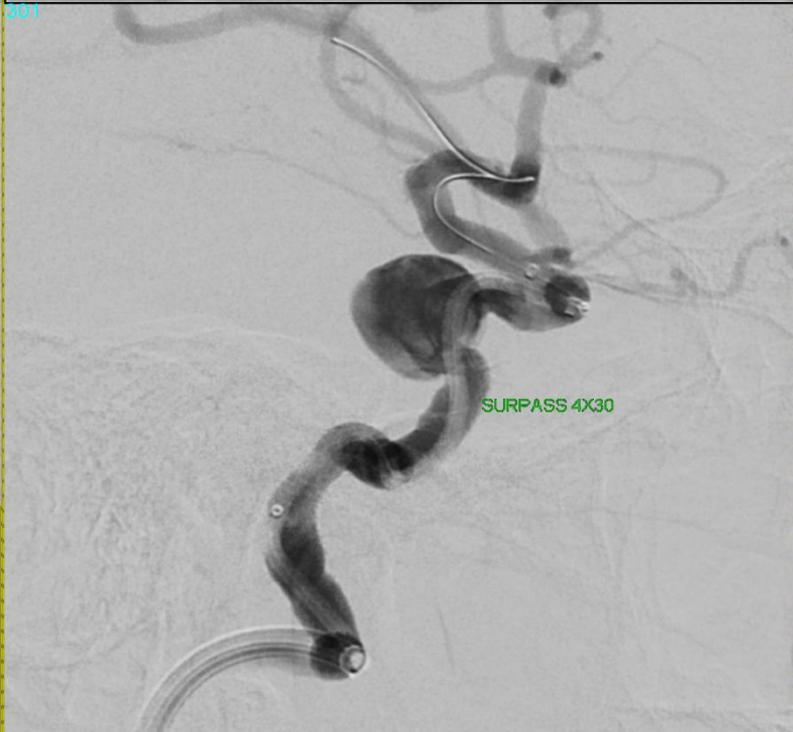

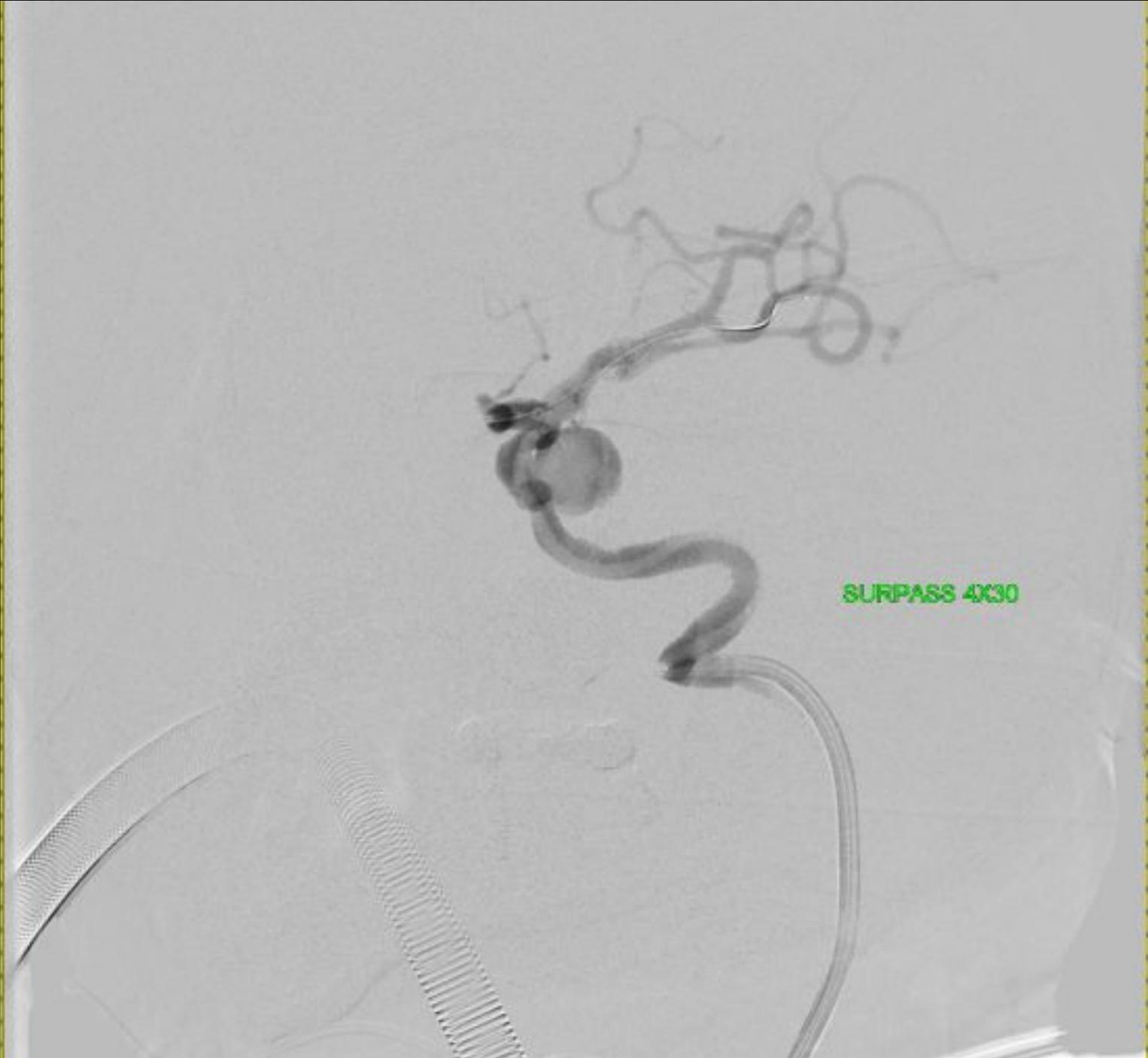

SURPASS 4030



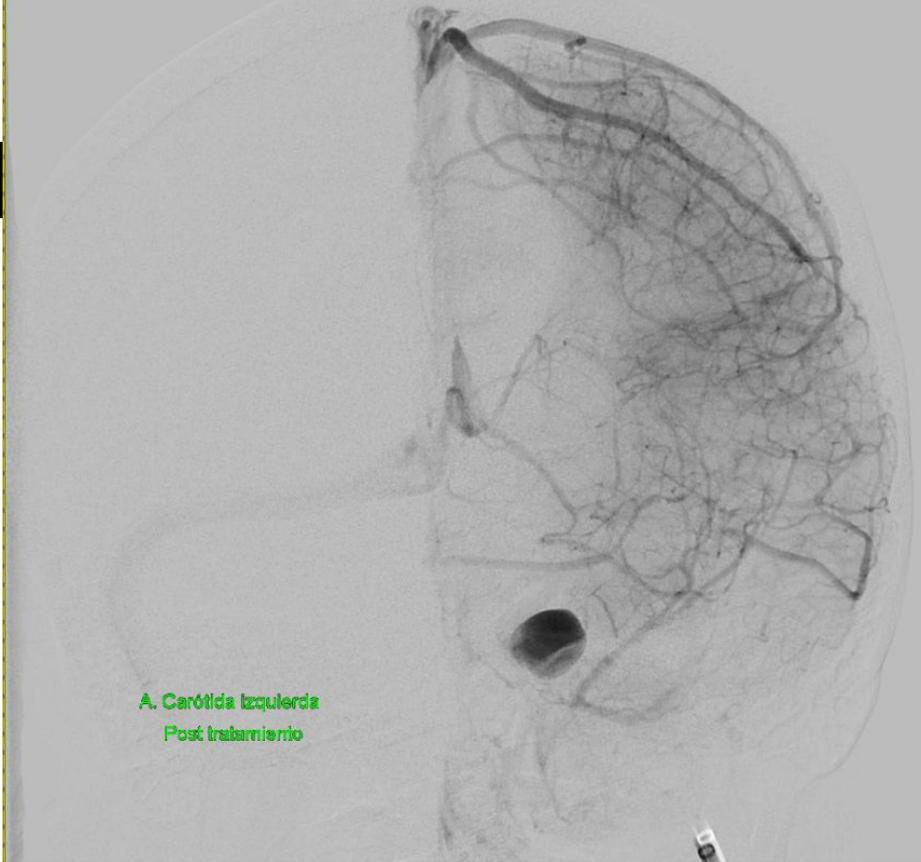

A. Carótida izquierda
Post tratamiento



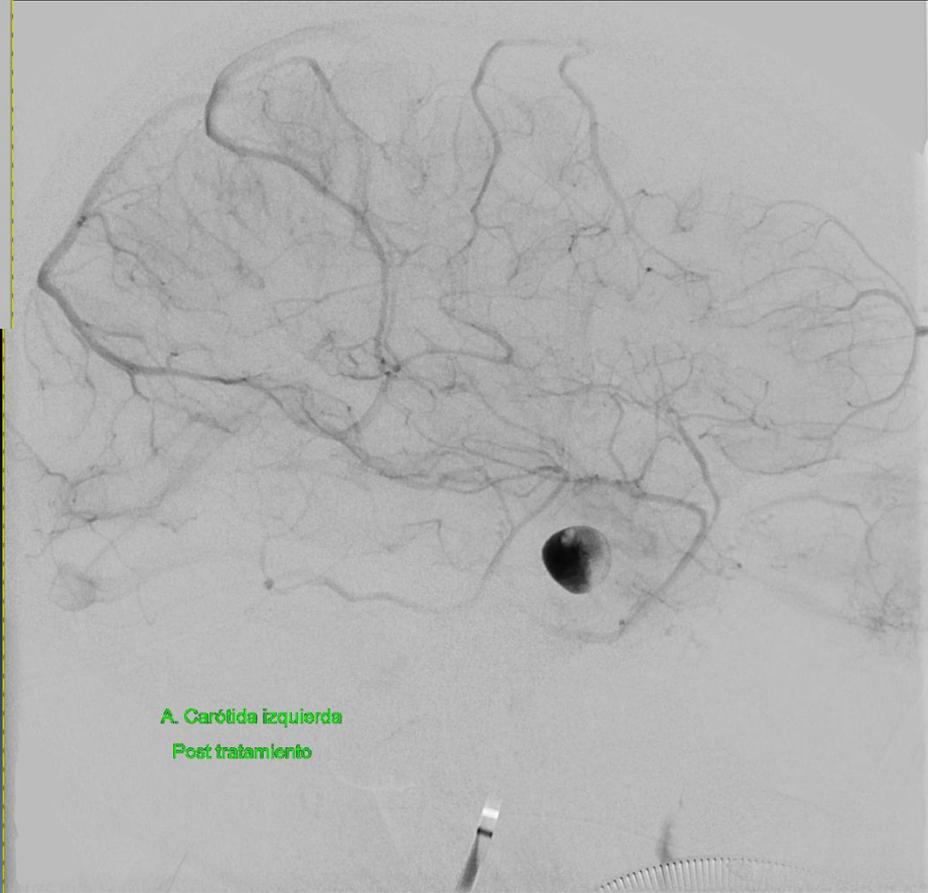

A. Carótida izquierda
Post tratamiento

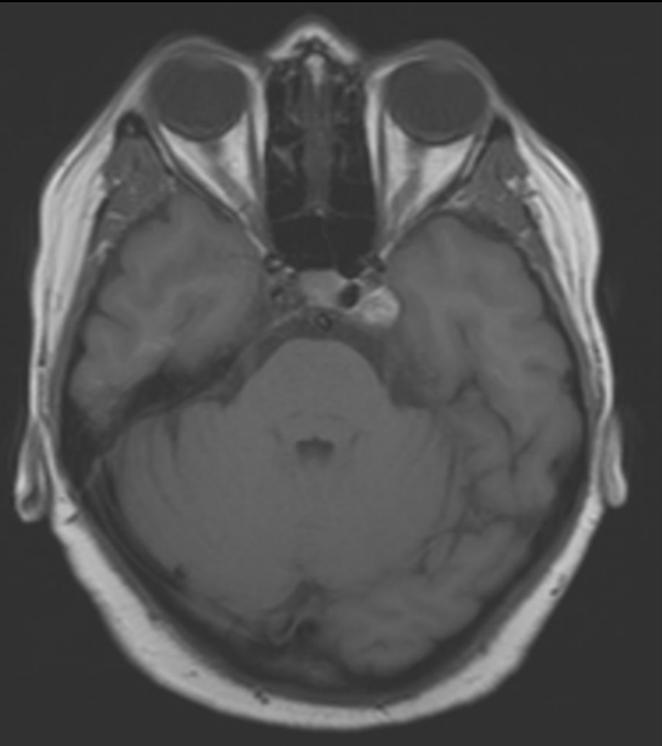

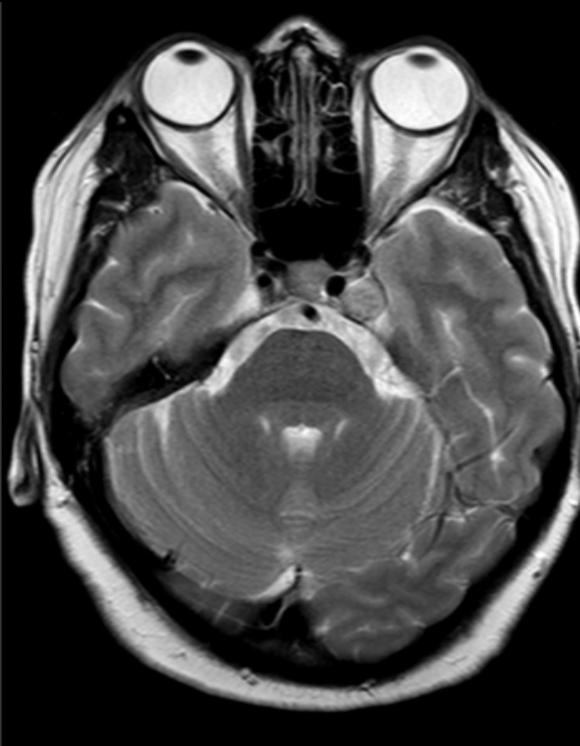

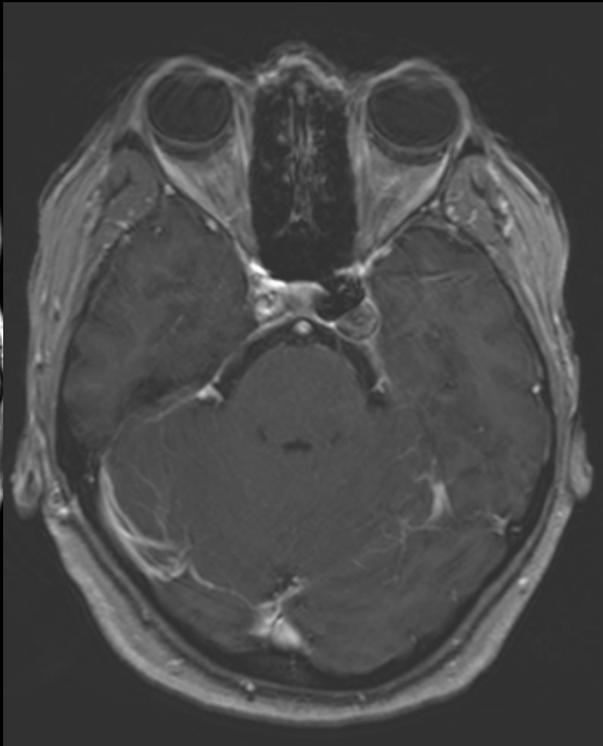

CASO 3

Mujer de 66 años con clínica de síndrome compresivo cavernoso izquierdo







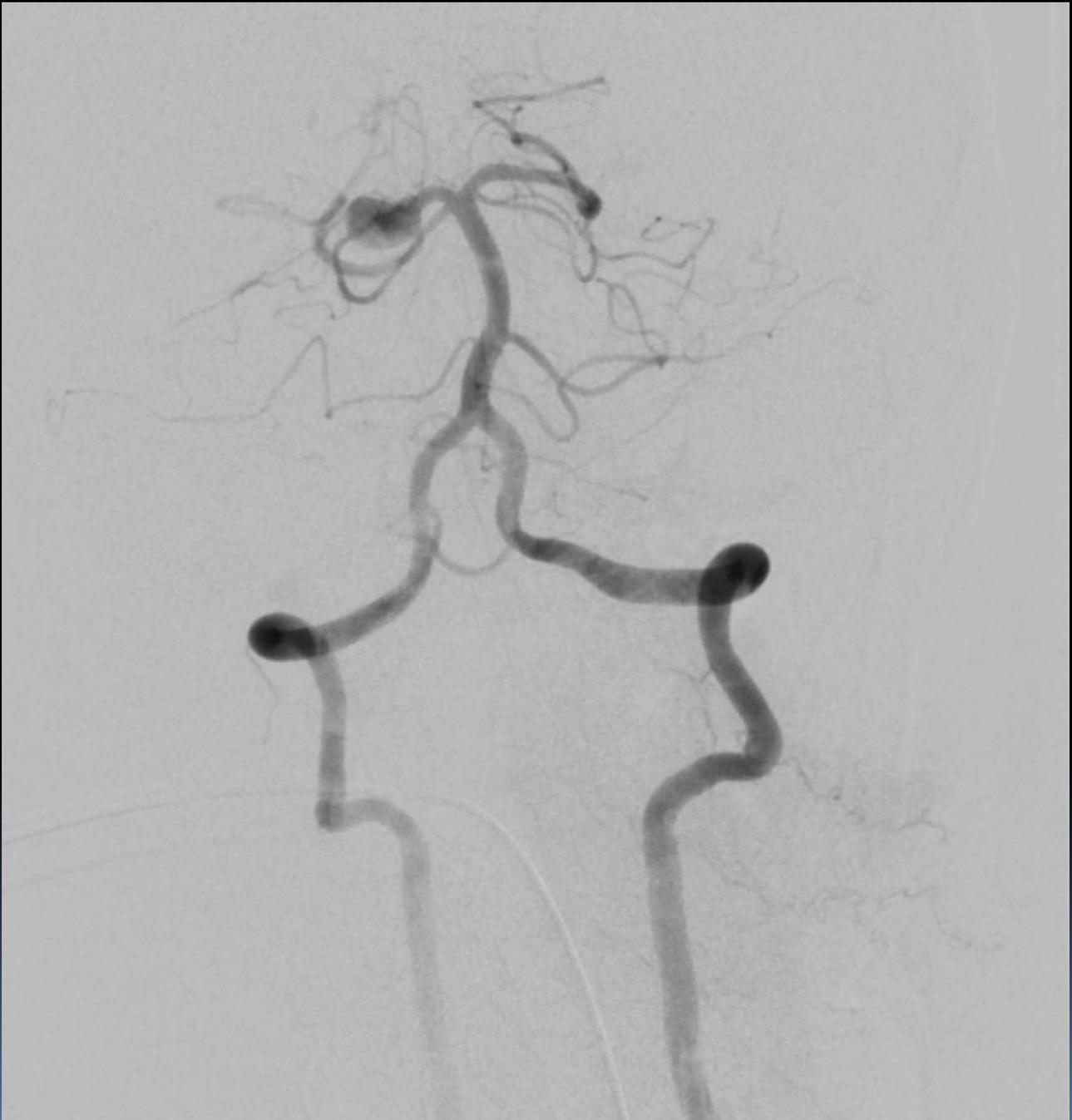

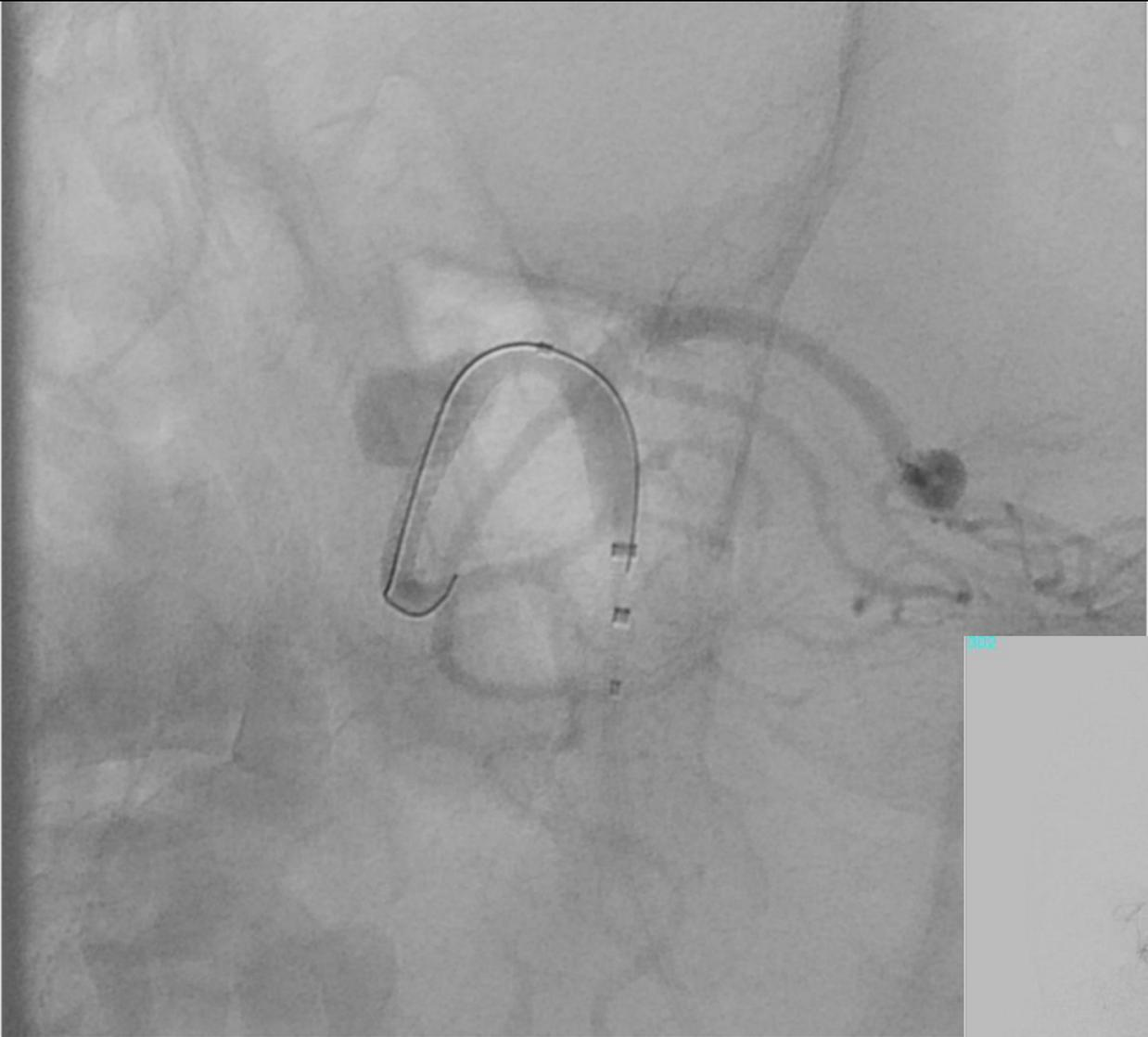

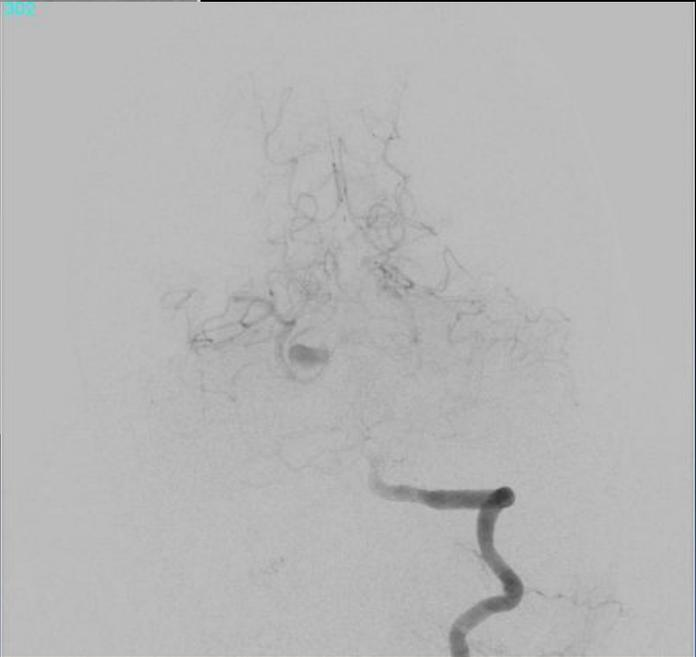

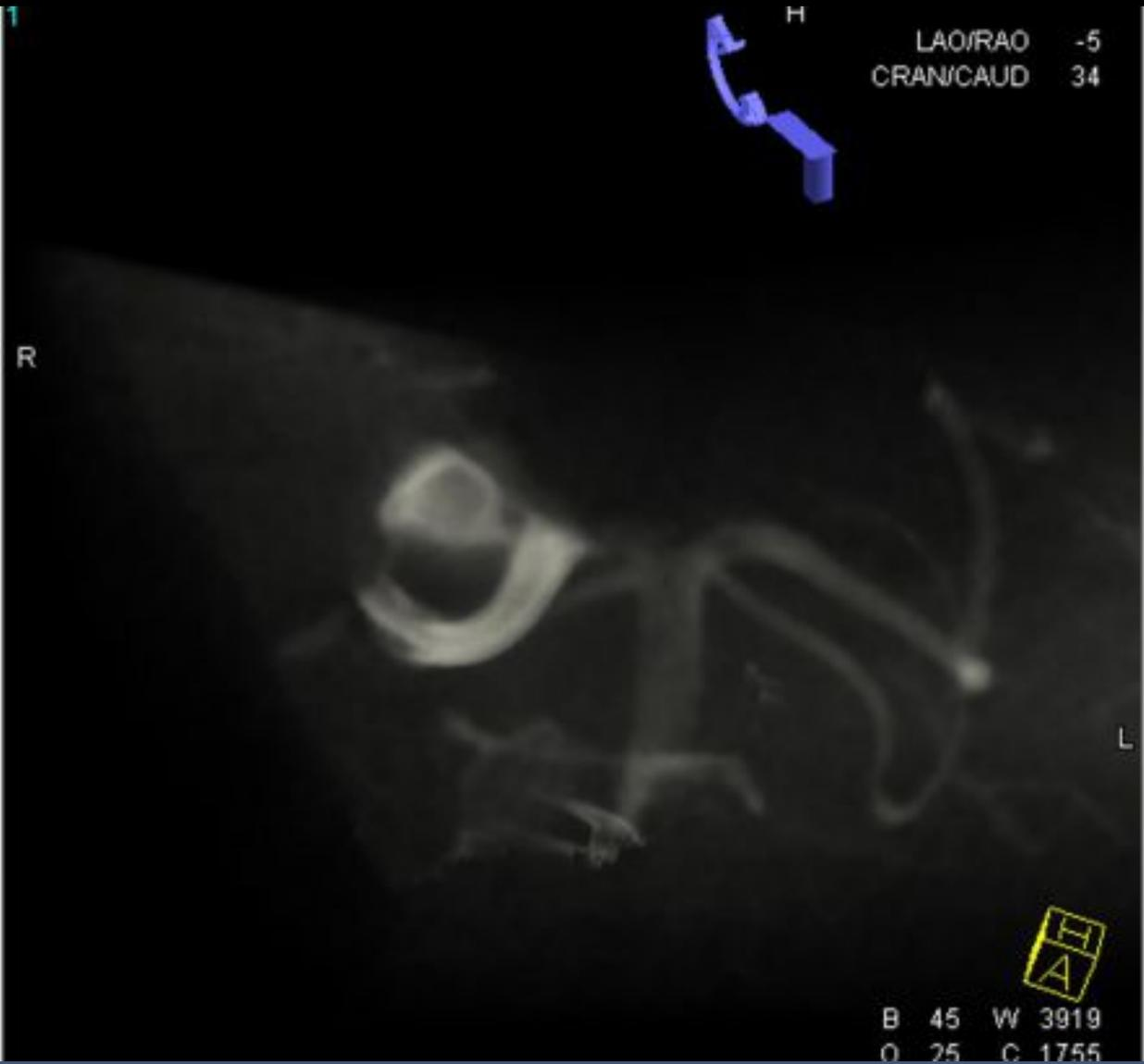

LAO/RAO -5
CRAN/CAUD 34

1

R

L

HA

B 45 W 3919
O 25 C 1755

CASO 4

Mujer de 66 años con clínica de síndrome compresivo cavernoso izquierdo





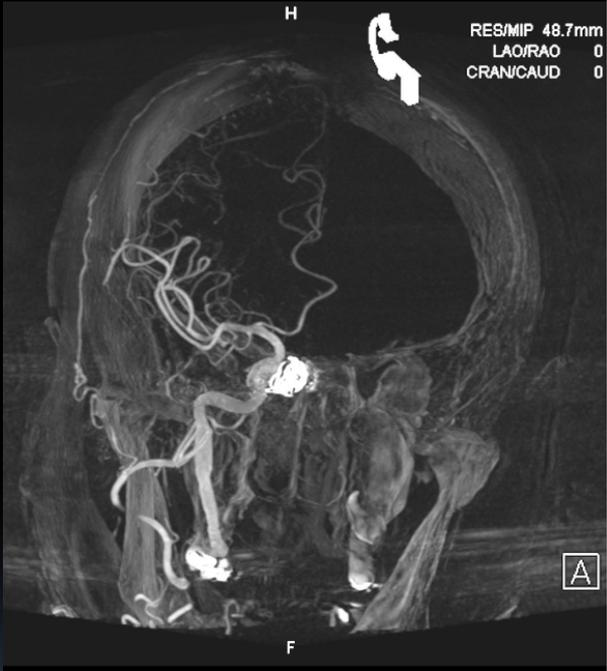

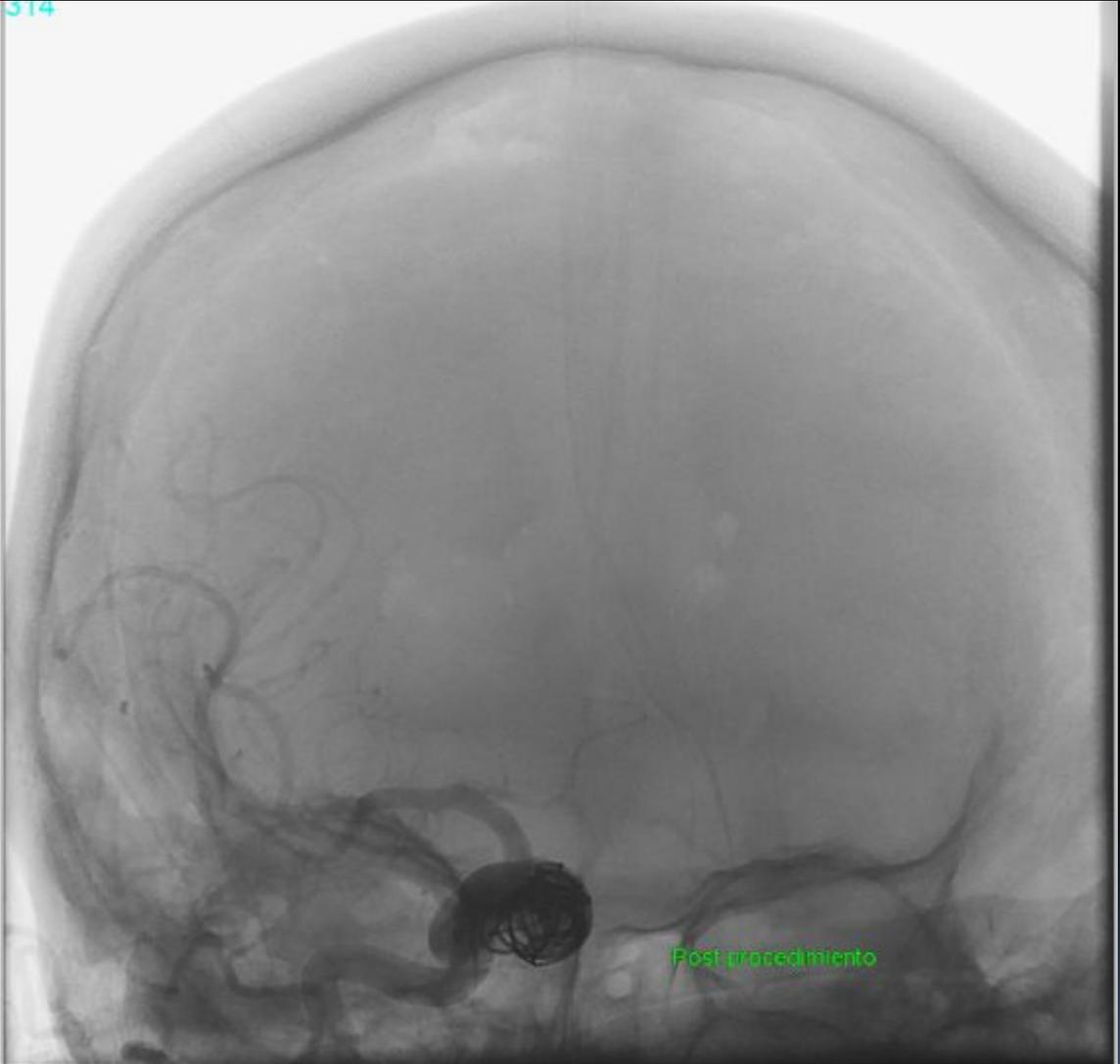

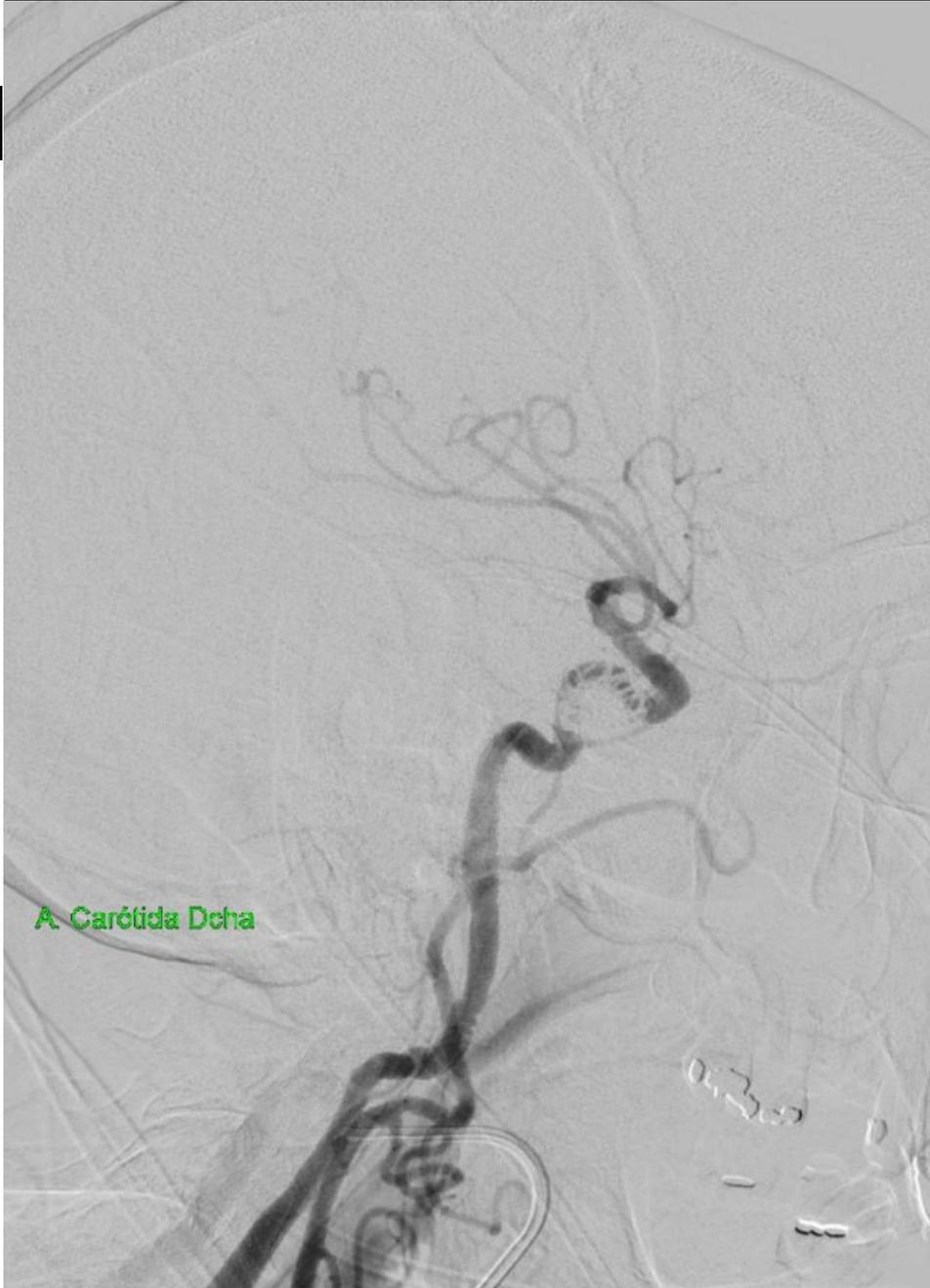

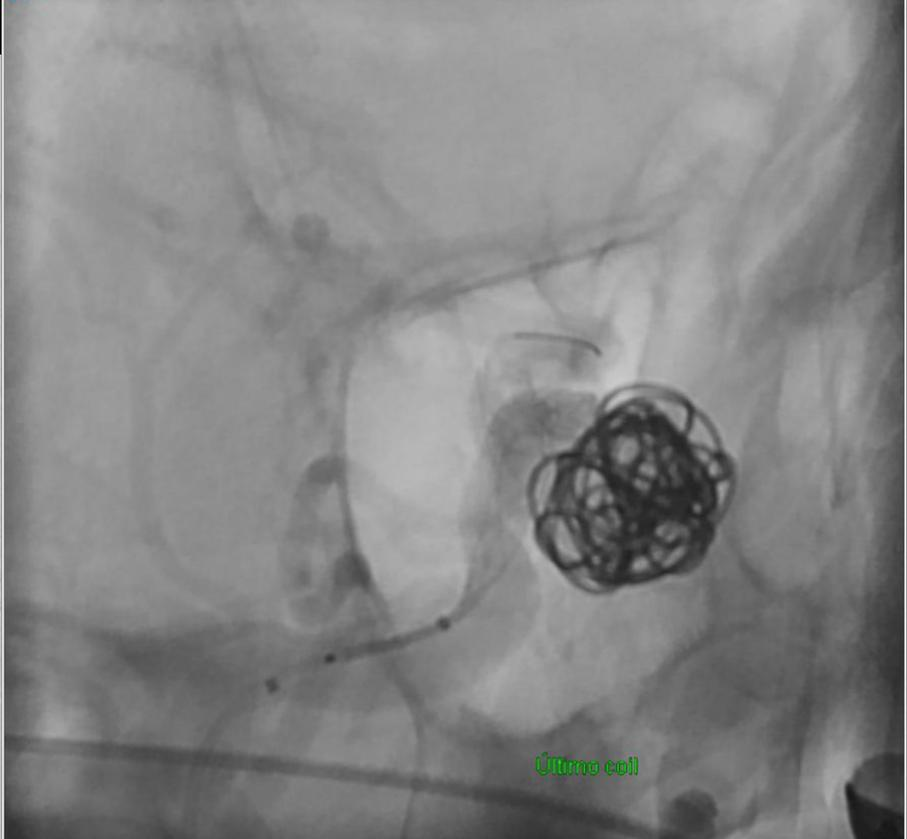

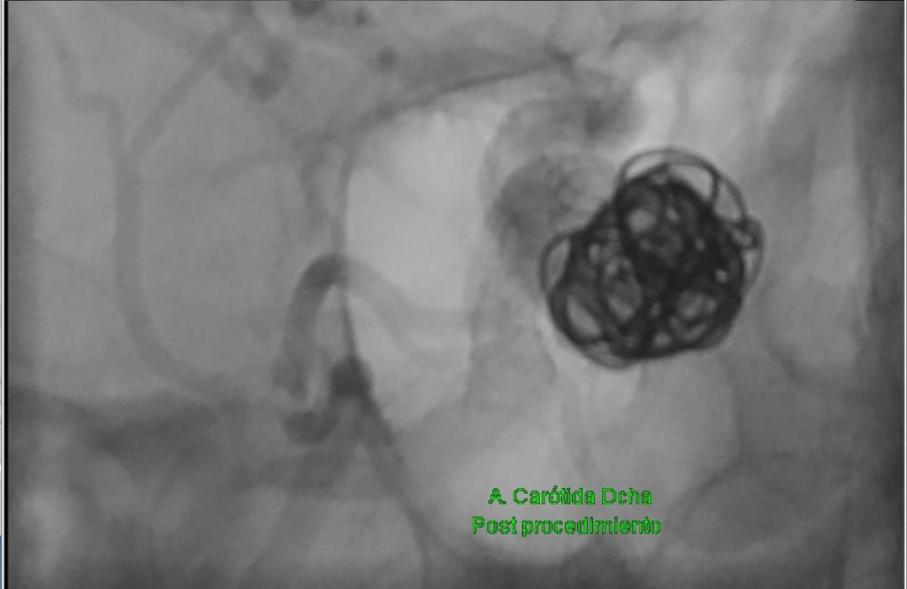

CASO 4

Varón de 42 años con AITs carotídeos derechos y cervicalgia derecha.

